



Resim 1. Aksiyel abdominal bilgisayarlı tomografi incelemesinde intraspinal ve sol nöral foramen düzeyinde psoas kası posteriorunda hava izlenmektedir (oklar).



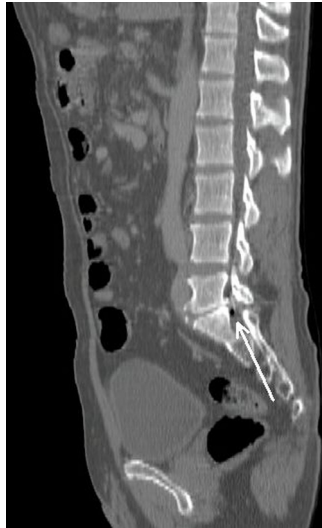

Resim 2. Sagittal reformat görüntüde ise L5-S1 diskinde dejeneratif değişiklikler ve komşu inferior endplate yerleşimli intraspinal hava izlenmektedir (ok).

46 yaşında erkek hasta acil servise aynı gün 2 kez hematemez-hematokezya şikayeti üzerine başvurdu. Travma hikayesi olmayan hastanın yapılan fizik muayenesi ve laboratuvar bulguları normaldi. Acil olarak yapılan özafagogastroduodenoskopide, özafagial ve fundal varislerin eşlik ettiği pangastrit saptandı. Hastaya yapılan intravenöz kontrastlı abdominal bilgisayarlı tomografide insidental olarak spinal kanalda ve sol nöral foramen düzeyinde ekstrapinal hava habbecikleri izlendi (Resim 1). Sagittal reformat görüntüde ise L5-S1 diskinde dejeneratif değişiklikler ve komşu inferior endplate yerleşimli intraspinal hava izlendi (Resim 2). Bu bulgular ile disk dejenerasyonuna sekonder pnömoraji tanısı konuldu.